



de la santé et de la recherche médicale





# Conduite automobile et vision Quelques cas cliniques...

Soler V

Centre de la rétine, Hôpital Pierre Paul Riquet
CHU Toulouse, France

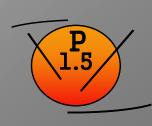

Toulouse Novembre 2017

# **Conflits d'intérêts**

- Alcon
- Allergan
- B&L
- Bayer
- Cristallens
- Densmore
- Novartis
- Thea



- Patient de 63 ans avec meilleure acuité visuelle corrigée
  - 4/10 ODG
- Conduit
- Chirurgie de cataracte OD
- Contrôle postop à J3
  - Examen « impeccable »



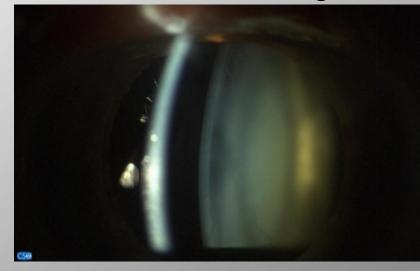

"Docteur, Quand est-ce que je peux conduire?"

AV binoculaire sans correction: 8/10

- Patient de 25 ans
- ATCD: trauma contusif par air bag ODG lors d'un AVP



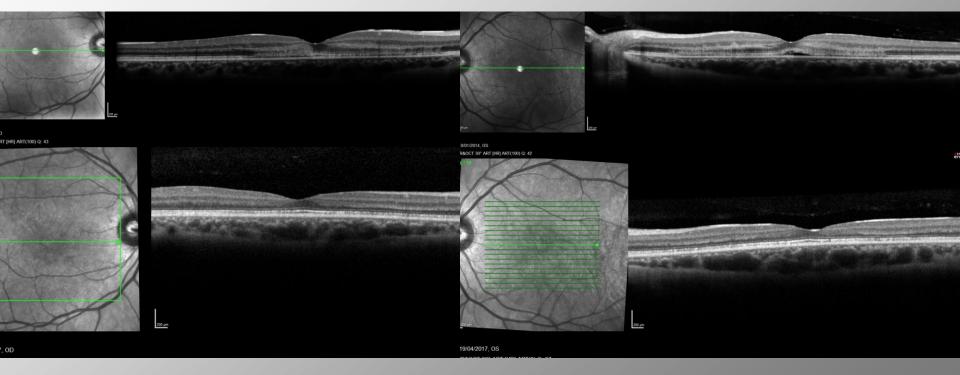

- Patient de 25 ans
- ATCD: trauma contusif par air bag ODG lors d'un AVP



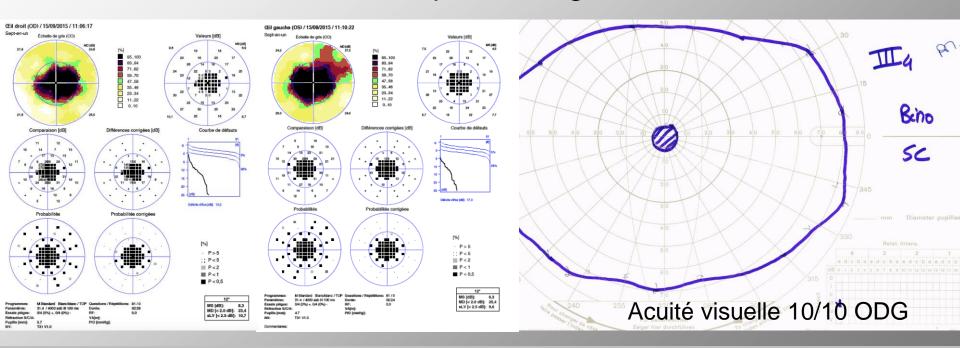

"Peut-il conduire?"

- Patient de 44 ans
- Monophtalme oeil gauche sur glaucome bilatéral évolué
- Acuité visuelle
  - OD limitée à perception lumineuse
  - OG 10/10 OG

"Peut-il conduire?"



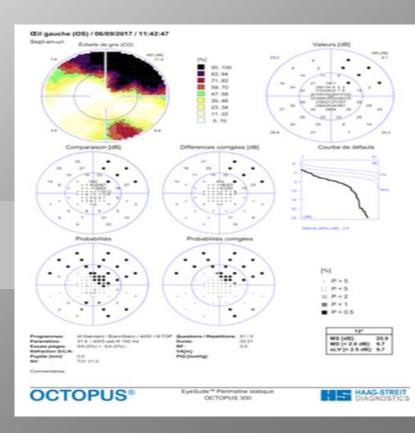

- Patient de 57 ans
- Conduisant pour aller à son travail
- Acuité visuelle OD 4/10 et OG 2/10

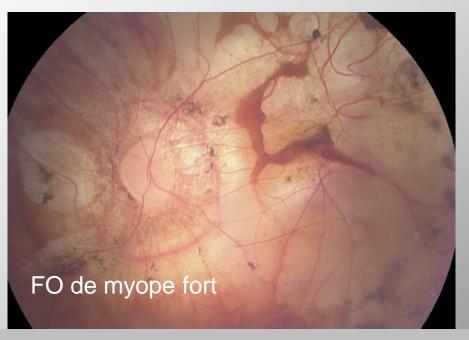

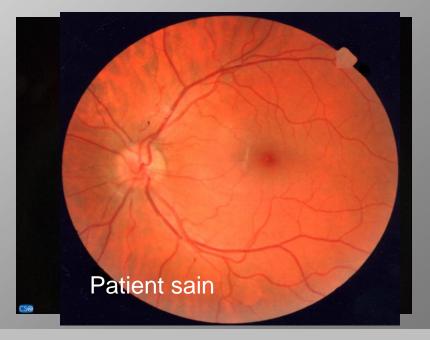

"Comment je fais pour aller à mon travail?"

- Patiente de 71 ans.
- Acuité de 8/10 et 10/10.
- DMLA OD
  - Injections intravitréennes
- Métamorphopsies OD



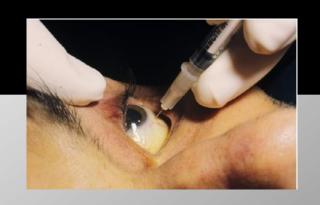

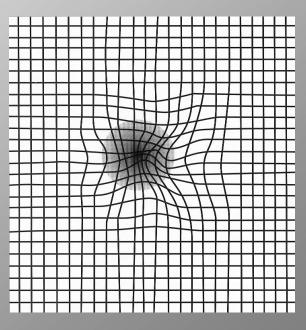

"Je suis gêné pour conduire avec les lignes qui ondulent. Je peux conduire?"





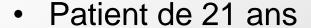

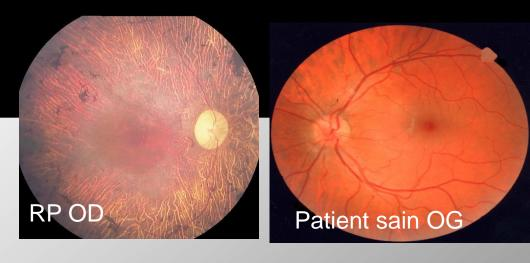

- Acuité de 10/10 et 10/10
- Rétinite pigmentaire (RP) ODG => Vision tubulaire ODG



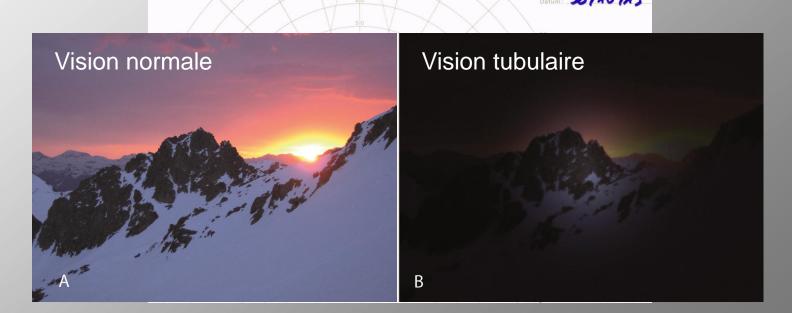

Patiente de 21 ans.





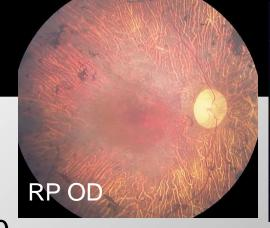

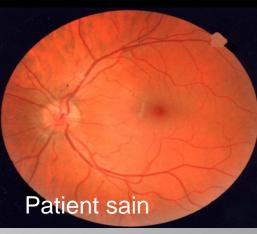

Acuité de 10/10 et 10/10.

Rétinite pigmentaire (RP) ODG

Patient: "- Et pour la conduite?"

OPH: "- Vous ne pourrez pas conduire."

Patient: "- Je passe le permis demain!"

OPH "- ?????"





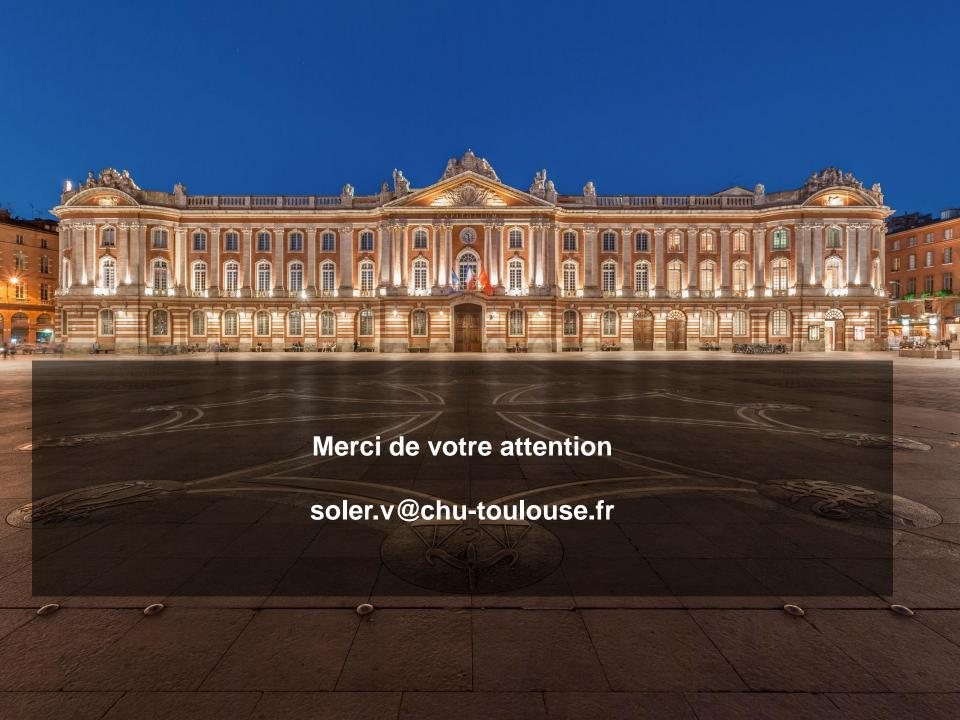

# **Take Home Message**

• C